Muskulatur des Armes

Muscles of the arm



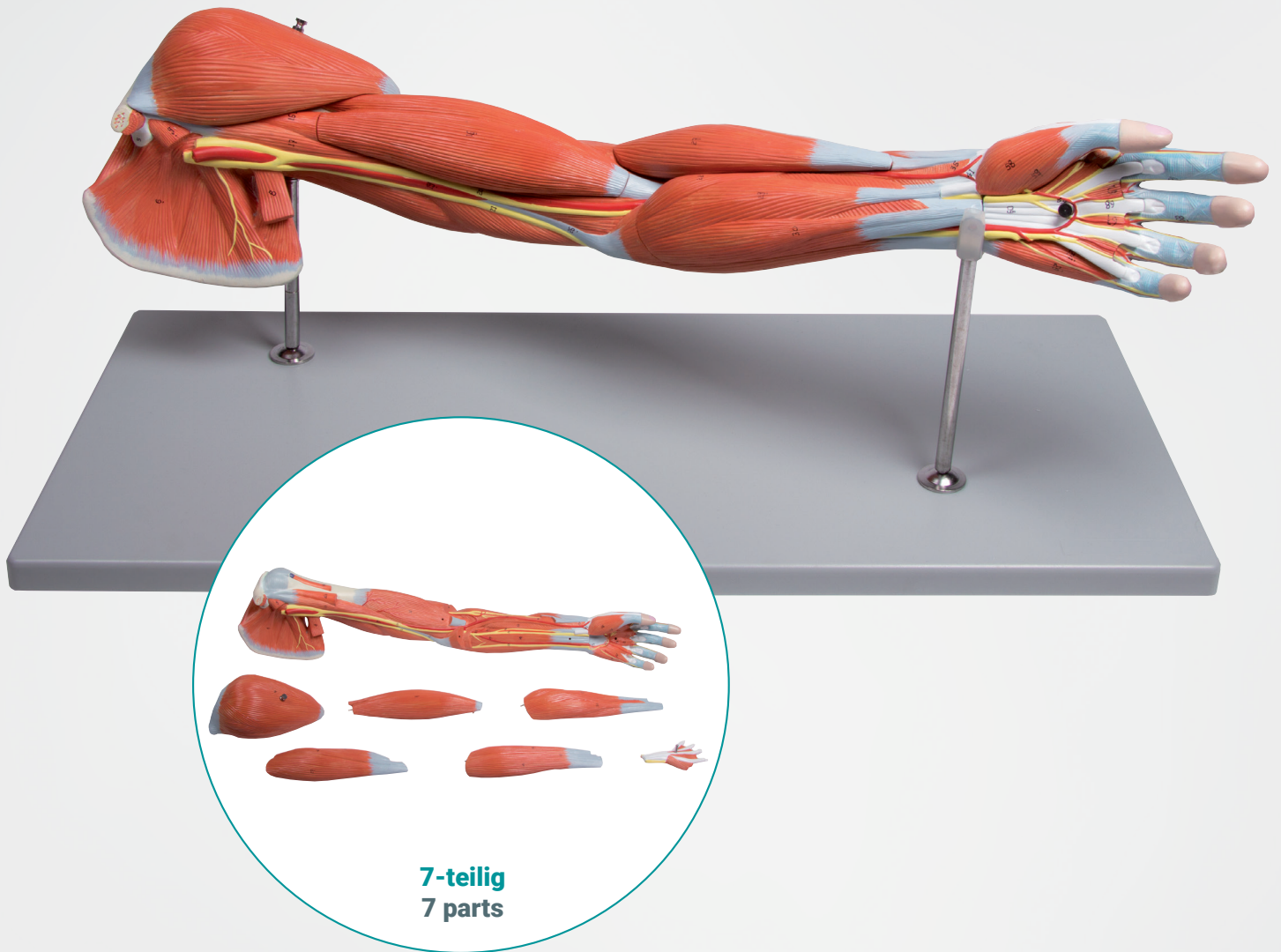

1. Clavicula	clavicle	Schlüsselbein
2. Scapula	scapula	Schulterblatt
3. Spina scapulae	spine of the scapula	Schulterblattgräte
4. Akromion	acromion	Schulterhöhe
5. Processus coracoideus	coracoid (process)	Rabenschnabelfortsatz
6. Musculus subscapularis	subscapularis (muscle)	Unterschulterblattmuskel
7. Musculus subclavius	subclavius (muscle)	Unterschlüsselbeinmuskel
8. Musculus latissimus dorsi	latissimus dorsi (muscle)	breiter Rückenmuskel
9. Musculus pectoralis minor	pectoralis minor (muscle)	kleiner Brustmuskel
10. Musculus supraspinatus	supraspinatus (muscle)	Obergrätenmuskel
11. Musculus infraspinatus	infraspinatus (muscle)	Untergrätenmuskel
12. Musculus teres minor	teres minor (muscle)	kleiner Rundmuskel
13. Musculus teres major	teres major (muscle)	großer Rundmuskel
14. Musculus deltoideus	deltoid muscle	Deltamuskel, Armheber
15. Humerus	humerus	Oberarmknochen
16. Musculus biceps brachii	biceps brachii (muscle)	zweiköpfiger Armmuskel
16a. Caput longum	long head	langer Muskelkopf
16b. Caput breve	short head	kurzer Muskelkopf
17. Musculus coracobrachialis	coracobrachialis (muscle)	Hakenarmmuskel
18. Musculus brachialis	brachialis (muscle)	Armbeuger, Armbeugemuskel
19. Arteria brachialis	brachial artery	Oberarmarterie
20. Nervus medianus	median nerve	Mittelhandnerv, Medianus
21. Nervus ulnaris	ulnar nerve	Ellennerv, Ulnaris
22. Musculus triceps brachii	triceps brachii muscle	Armstrecker, dreiköpfiger Armmuskel
22a. Caput mediale	medial head	mittlerer Muskelkopf
22b. Caput laterale	lateral head	seitlicher Muskelkopf
23. Olekranon	olecranon	Hakenfortsatz der Elle
24. Nervus radialis	radial nerve	Speichennerv
25. Arteria profunda brachii	deep brachial artery	tiefe Armarterie
26. Septum intermusculare brachii mediale	medial intermuscular septum of arm	mittlere bindegewebige Faszien-schicht
27. Musculus brachioradialis	brachioradialis (muscle)	Oberarm-Speichen-Muskel
28. Musculus pronator teres	pronator teres (muscle)	runder Einwärtsdreher
29. Musculus flexor radialis	flexor carpi radialis	speichenseitiger Handbeuger
30. Musculus palmaris longus	palmaris longus (muscle)	langer Hohlhandmuskel
31. Musculus flexor ulnaris	flexor carpi ulnaris	ellenseitiger Handbeuger
32. Musculus flexor digitorum superficialis	flexor digitorum superficialis (muscle)	oberflächlicher Fingerbeuger
33. Musculus flexor pollicis longus	flexor pollicis longus (muscle)	langer Daumenbeuger
34. Musculus flexor digitorum profundus	flexor digitorum profundus (muscle)	tiefer Fingerbeuger
35. Musculus m pronator quadratus	pronator quadratus (muscle)	viereckiger Einwärtsdreher
36. Arteria radialis	radial artery	Speichenarterie
37. Arteria ulnaris	ulnar artery	Ellenarterie
38. Arteria interossea communis	common interosseous artery	gemeinsame Zwischenknochenarterie
39. Arteria interossea anterior	anterior interosseous artery	vordere Zwischenknochenarterie

40. Nervus interosseus anterior	anterior interosseous nerve	vorderer Zwischenknochenerv
41. Ramus palmaris superficialis	superficial palmar branch	oberflächlicher Hohlhandast
42. Musculus extensor carpi radialis longus	extensor carpi radialis longus (muscle)	langer radialer Handstrecker
43. Musculus m extensor carpi radialis brevis	extensor carpi radialis brevis (muscle)	kurzer radialer Handstrecker
44. Musculus extensor digitorum	extensor digitorum (muscle)	Fingerstrecker
45. Musculus extensor digiti minimi	extensor digiti minimi (muscle)	Kleinfingerstrecker
46. Musculus extensor carpi ulnaris	extensor carpi ulnaris (muscle)	ellenseitiger Handstrecker
47. Musculus anconeus	anconeus (muscle)	Knorrenmuskel
48. Musculus supinator	supinator muscle	Auswärtsdreher
49. Musculus abductor pollicis longus	abductor pollicis longus (muscle)	langer Daumenabzieher
50. Musculus extensor pollicis brevis	extensor pollicis brevis (muscle)	kurzer Daumenstrecker
51. Musculus extensor pollicis longus	extensor pollicis longus (muscle)	langer Daumenstrecker
52. Musculus extensor indicis	extensor indicis (muscle)	Zeigefingerstrecker
53. Ulna	ulna	Elle
54. Radius	radius	Speiche
55. Arteria interossea recurrens	recurrent interosseous artery	rückläufige Zwischenknochenarterie
56. Arteria interossea posterior	posterior artery	hintere Zwischenknochenarterie
57. Nervus interosseus posterior	posterior interosseous nerve	hinterer Zwischenknochenerv
58. Musculus abductor pollicis brevis	abductor pollicis brevis (muscle)	kurzer Daumenabzieher
59. Musculus flexor pollicis brevis	flexor pollicis brevis (muscle)	kurzer Daumenbeuger
60. Tendo musculus flexor digitorum superficialis	tendon of flexor digitorum superficialis (muscle)	Sehne des oberflächlichen Fingerbeugers
61. Musculi lumbricales	lumbrical muscles	Regenwurmmuskeln
62. Musculus flexor digiti minimi brevis	flexor digiti minimi brevis (muscle)	kurzer Kleinfingerbeuger
63. Musculus abductor digiti minimi	abductor digiti minimi (muscle)	Kleinfingerabzieher
64. Arcus palmaris superficialis	superficial palmar arch	oberflächlicher Arterienbogen der Hohlhand
65. Ramus palmaris profundus	deep palmar branch	tiefer Hohlhandast
66. Arcus palmaris profundus	deep palmar arch	tiefer Arterienbogen der Hohlhand
67. Arteria digitalis palmaris communis	common palmar digital artery	gemeinsame Fingerarterie der Hohlhand
68. Arteria digitalis palmaris propria	proper palmar digital artery	Besondere Fingerarterie der Hohlhand
69. Nervus digitalis palmaris communis	common palmar digital nerve	gemeinsamer Fingernerv der Hohlhand
70. Nervus digitalis palmaris proprius	proper palmar digital nerve	Besonderer Fingernerv der Hohlhand
71. Musculus adductor pollicis	adductor pollicis (muscle)	Daumenanzieher
72. Musculi interossei palmares palmar	interossei muscles	Zwischenknochenmuskeln der Hohlhand
73. Arteria metacarpea palmaris	palmar metacarpal artery	Mittelhandarterie der Hohlhand
74. Os metacarpale	metacarpal (bone)	Mittelhandknochen
75. Tendo musculus extensor digitorum	tendon of extensor digitorum (muscle)	Sehne des Fingerstreckers
76. Aponeurosis digitalis dorsalis	dorsal aponeurosis of the finger	Fingeraponeurose des Handrückens
77. Musculi interossei dorsales manus	dorsal interossei muscles of the hand	Zwischenknochenmuskeln des Handrückens
78. Arteria metacarpea dorsalis	dorsal metacarpal artery	Mittelhandrückenarterie
79. Arteria digitalis dorsalis	dorsal digital artery	Handrücken-Fingerarterie

EXPERTS IN MEDICAL EDUCATION

Erler-Zimmer Medical GmbH

Hauptstraße 27 · 77886 Lauf · Germany

T +49 7841 / 67191-0 · F +49 07841 / 67191-99

info@erler-zimmer.de

www.erler-zimmer.de

Follow us!

